COMPLICACIÓN INUSUAL POST-ENDOSCÓPICA: HEMATOMA INTRAMURAL DE DUODENO

Abelleira, Bárbara G.; Tallia, E. Carolina; Sepúlveda, Ramiro H.; Raimondo, Sofía M.; Ismail Alderete, R. Eliseo.

Hospital Ángel Cruz Padilla / Tucumán – Argentina
bgabelleira@gmail.com

Presentación de caso: Paciente de 59 años, HTA, DM, ingresa por guardia por presentar fiebre y hematemesis. Se realiza VEDA: gastropatía eritematosa y úlceras duodenales con colocación de clips hemostáticos. 24 hs después presenta intenso dolor abdominal.



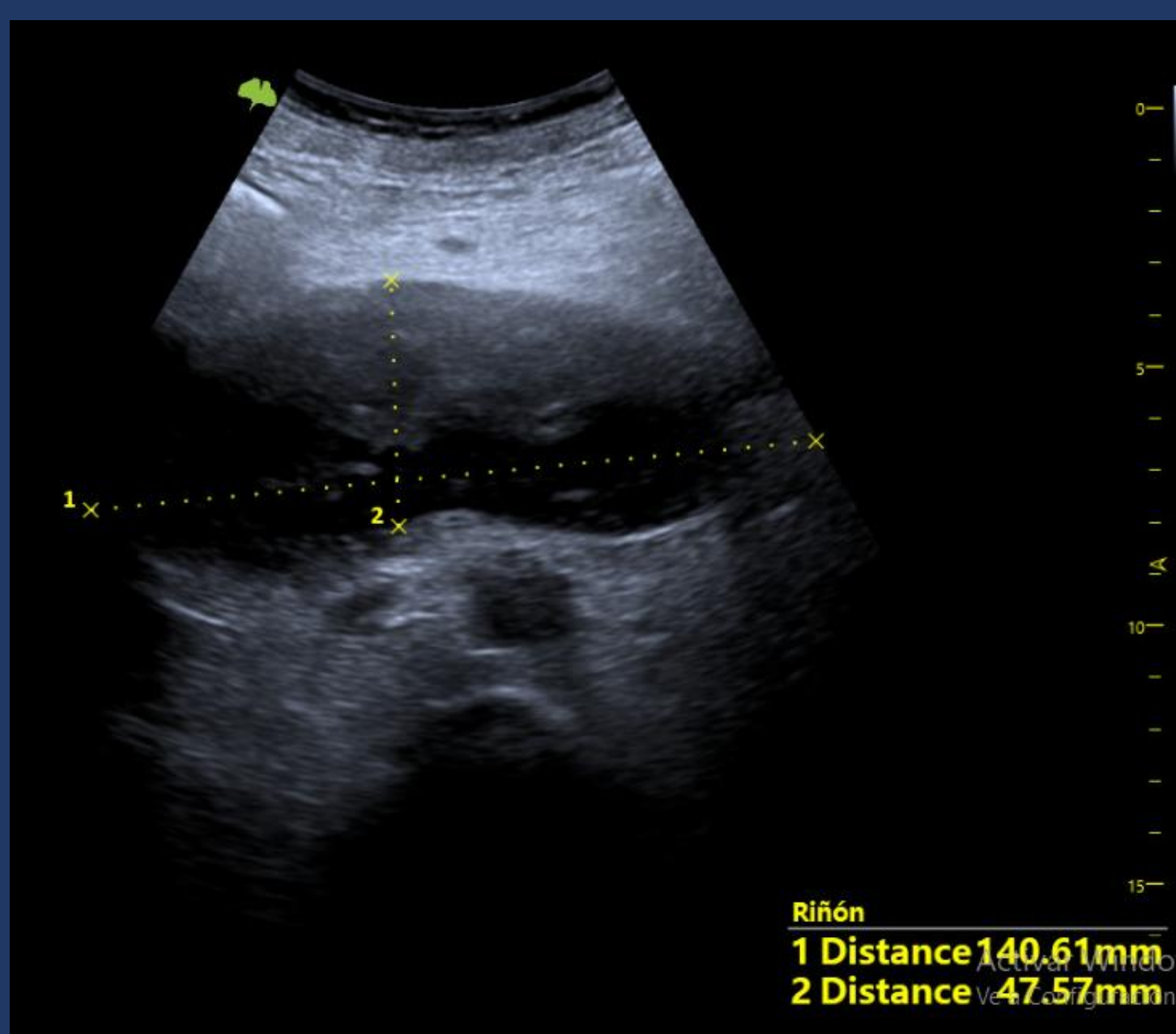

US, epigastrio: masa de aspecto sólida, hipoecoica, no homogénea, con áreas líquidas entre la AMS y la AA.



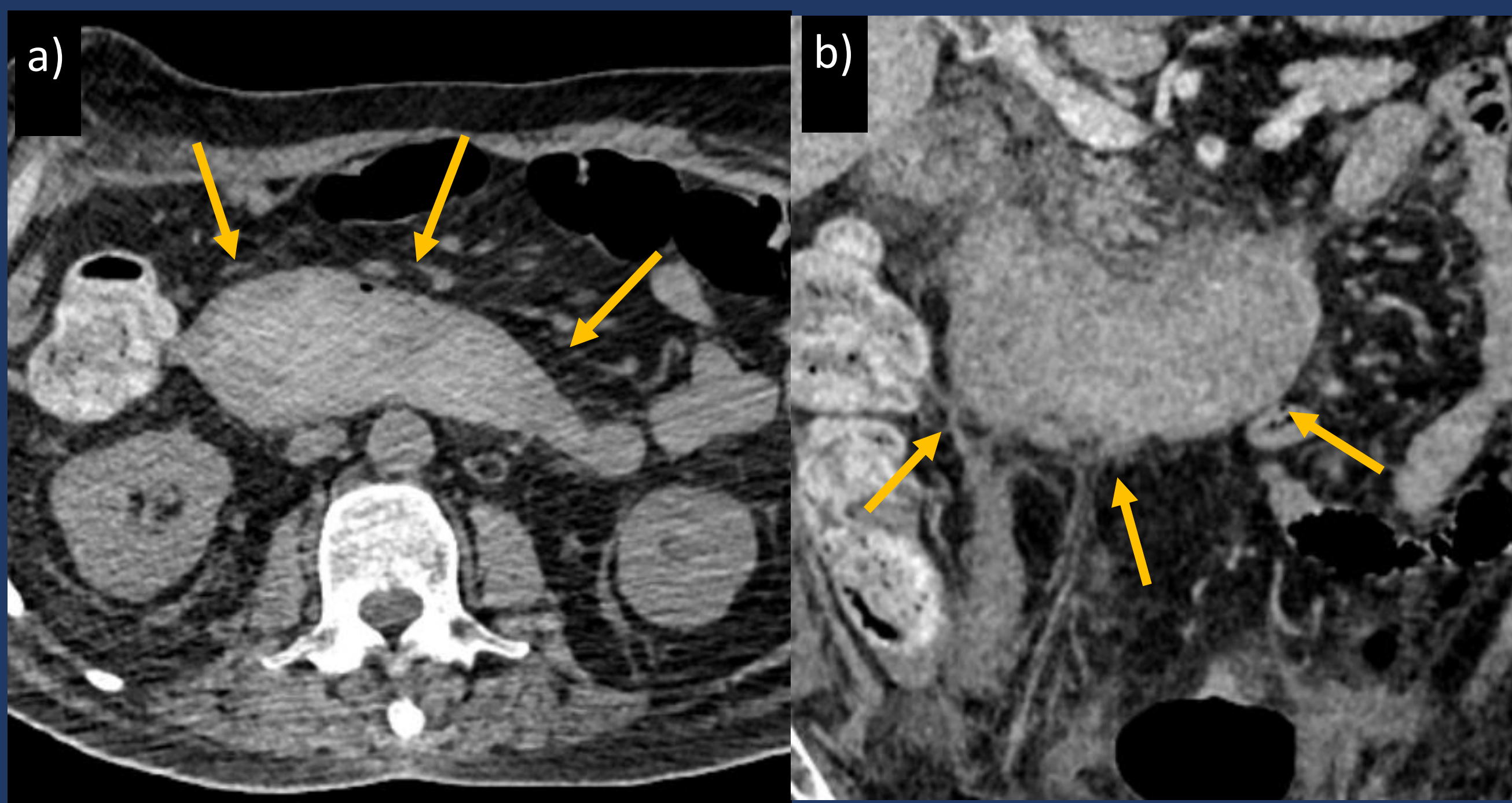

TC de abdomen, corte axial (a) y coronal (b): imagen densa en la 2da porción del duodeno, con una densidad de 75UH, que mide aprox 126 x 63 mm, que estrecha su luz y se asocia a cambios en la densidad de la grasa adyacente, sugestiva de hematoma intramural.

Discusión: El hematoma intramural duodenal es una entidad infrecuente, habitualmente asociada a traumatismos cerrados de abdomen, coagulopatías o iatrogenia. Su aparición posterior a una VEDA es excepcional y puede deberse a lesión vascular submucosa. Dado su presentación inespecífica, el diagnóstico puede retrasarse y confundirse con otras causas de abdomen agudo. Las complicaciones más frecuentes son la oclusión o estenosis, la pancreatitis, las hemorragias seguidas de shock o la perforación. El diagnóstico por imagen por TC es clave para evitar procedimientos innecesarios.

Conclusión: El hematoma intramural duodenal, aunque raro, debe considerarse ante la aparición de dolor abdominal tras procedimientos endoscópicos. La TC de abdomen es fundamental para confirmar el diagnóstico, evaluar la extensión y descartar complicaciones. Este caso destaca la importancia de incluir esta entidad en el diagnóstico diferencial del abdomen agudo y reafirma el valor del diagnóstico por imágenes como herramienta clave en la toma de decisiones.

Bibliografía:

- RIVERO-GARCÍA, Cristina de la Caridad, et al. Hematoma duodenal en el adulto: aspectos clínicos imagenológicos. Presentación de tres casos. *Revista Archivo Médico de Camagüey*, 2021, vol. 25, no 5.
- IGLESIAS, C., PUGLIA, P., & NUÑEZ, D. P. (2020). Hematoma duodenal intramural post biopsia endoscópica: una complicación inusual. Reporte de un caso pediátrico. *Acta Gastroenterológica Latinoamericana*, 50(3), 365-367.
- WANG, Jaw-Yuan, et al. Intramural duodenal hematoma and hemoperitoneum in anticoagulant therapy following upper gastrointestinal endoscopy. *Medical Principles and Practice*, 2006, vol. 15, no 6, p. 453-455.