

METASTASIS DE MELANOMA ANEXIAL

Manuel Ariel Forni, Macarena Palacios, Ema Sanchez Degano, Ana Laura Guruceaga
Nicolas Miguel Coccaro, jefe del servicio de Diagnostico por Imágenes
Sanatorio Británico, Rosario, Argentina
manuelforni6@gmail.com

El autor declara no tener ningún conflicto de interés

CASO CLINICO

Femenina de 59 años de edad con antecedentes de resección de un melanoma en torso hace cinco años consulta por metrorragia y dolor abdominal. Ecografía informa útero globuloso, se realiza TCMC C/C evidenciándose



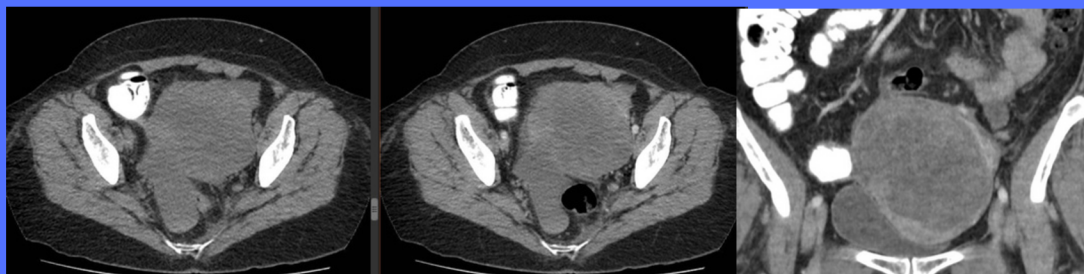

LESIÓN EXPANSIVA EN ÍNTIMA RELACIÓN CON CUERPO Y FONDO UTERINO ASÍ COMO CON EL ANEXOS, IZQUIERDO. ES OVALADA Y MIDE APROXIMADAMENTE 113mm x 94mm x 104mm EN SUS DIÁMETROS ANTERO-POSTERIOR POR TRANSVERSO POR VERTICAL, RESPECTIVAMENTE. REALZA EN FORMA HETEROGÉNEA.

DISCUSION

Ante estas imágenes los primeros diagnósticos a considerar son miomatosis, carcinoma de útero y de ovario. Se decidió la histerectomía laparoscópica ante el cuadro clínico, donde la anatomía patológica informa neoplasia maligna que reemplaza al ovario izquierdo indiferenciada y marcada atipia con elevado índice mitótico, se caracteriza por células anaplásicas de rasgos epitelioides que muestra núcleos hipertrófico y pleomórficos con bizarria nuclear. La inmunohistológica confirma metástasis de melanoma en ovario izquierdo

CONCLUSION

La metástasis de melanoma anexial es una presentación atípica e infrecuente incluso, se puede dar mucho tiempo después del diagnostico. Es conocido como el gran simulador, por esto siempre debemos tenerlo presente como diagnostico diferencial. Actualmente existen pocos reportes de metástasis anexiales que comunmente son confundidas con tumor primario de ovario

BIBLIOGRAFIA

- Guarch, R., García Bragado, F., Lainez, N., Lara, A., & Pesce, C., (2004). Metástasis ovárica de melanoma maligno de tumor primario de origen desconocido. Oncología (Barcelona), 27(3), 45-48. Recuperado en 13 de junio de 2025, de http://scielo.isciii.es/scielo.php?script=sci_arttext&pid=S0378-48352004000300006&lng=es&tng=es.
- Liberato Cano, C. D. P., Calvo López, M. J., Pérez Martín, A., & García Villar, C. (2018). Melanoma metastático. Seram. Recuperado a partir de <https://piper.espacio-seram.com/index.php/seram/article/view/492>
- Martínez, Dasyi, Martínez, Rossy, Duarte, Nereida, Ramírez, Pablo, & Vera, Gabriela. (2012). Melanoma Metastático: a Propósito de un Caso. Gen, 66(3), 183-186. Recuperado en 13 de junio de 2025, de http://ve.scielo.org/scielo.php?script=sci_arttext&pid=S0016-35032012000300010&lng=es&tng=es.
- Sundararajan S, Thida AM, Yadlapati S, et al. Metastatic Melanoma. [Updated 2024 Feb 17]. In: StatPearls [Internet]. Treasure Island (FL): StatPearls Publishing; 2025 Jan-. Available from: <https://www.ncbi.nlm.nih.gov/books/NBK470358/>