TUMOR DE KRUKENBERG

Diagnóstico infrecuente

Sexo femenino. 39 años. Diabetes mellitus tipo 1.

Consulta por dolor abdominal y melena.



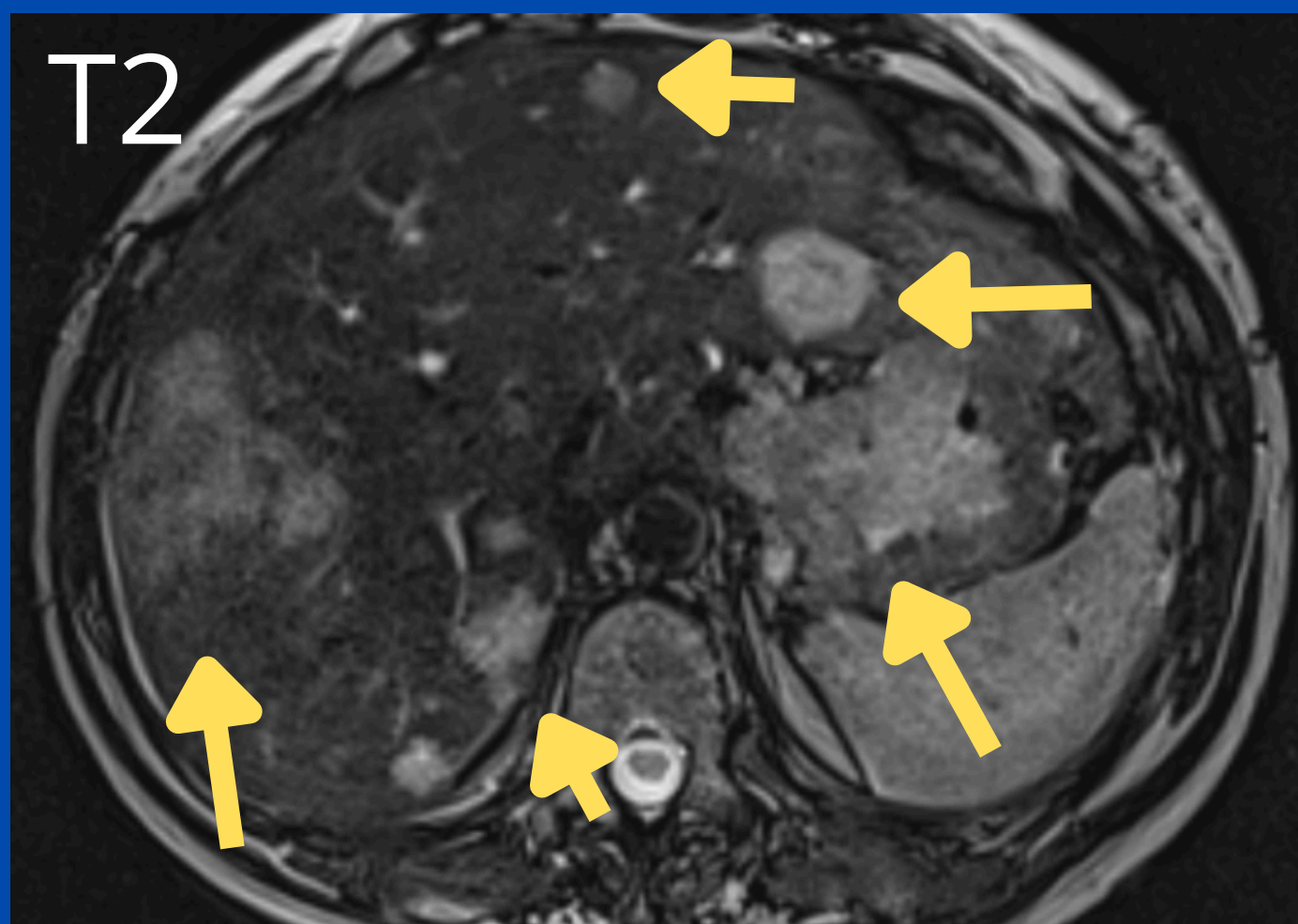

Lesión expansiva en curvatura menor gástrica con múltiples lesiones hepáticas bilobares



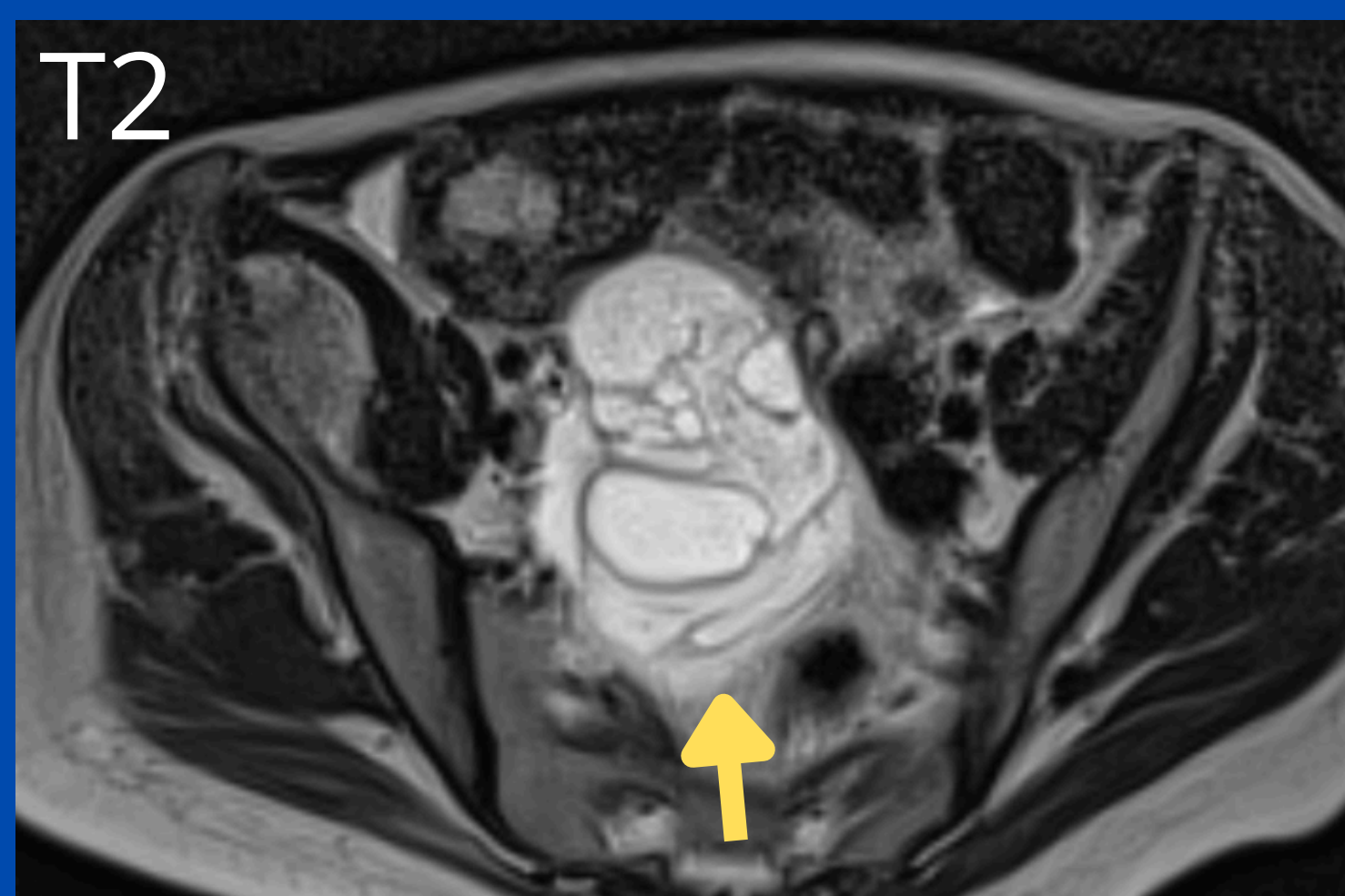

Lesión expansiva multiseptada solido-quística en proyección a anexo derecho.



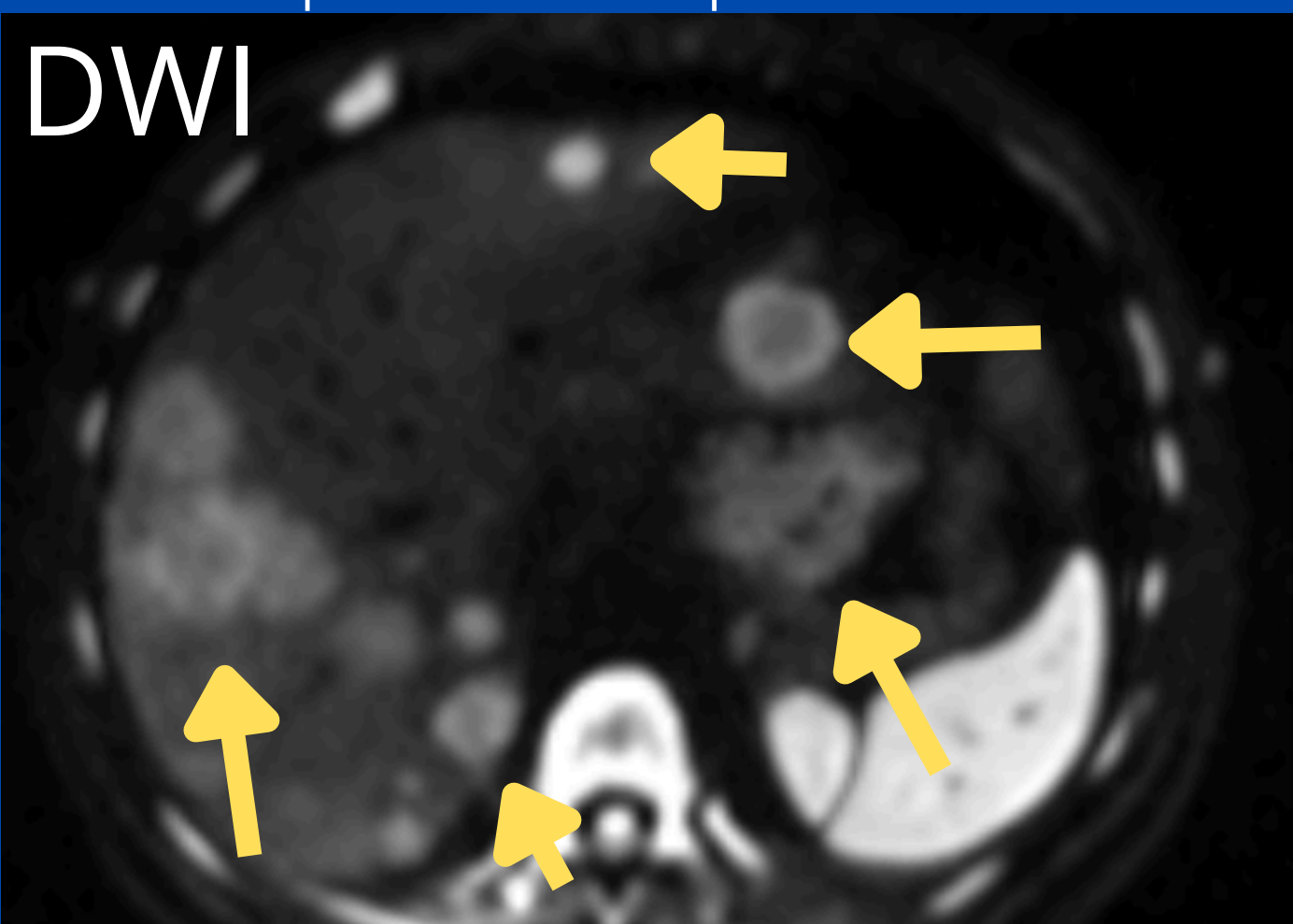

Lesiones descritas previamente hiperintensas en secuencia de DWI.



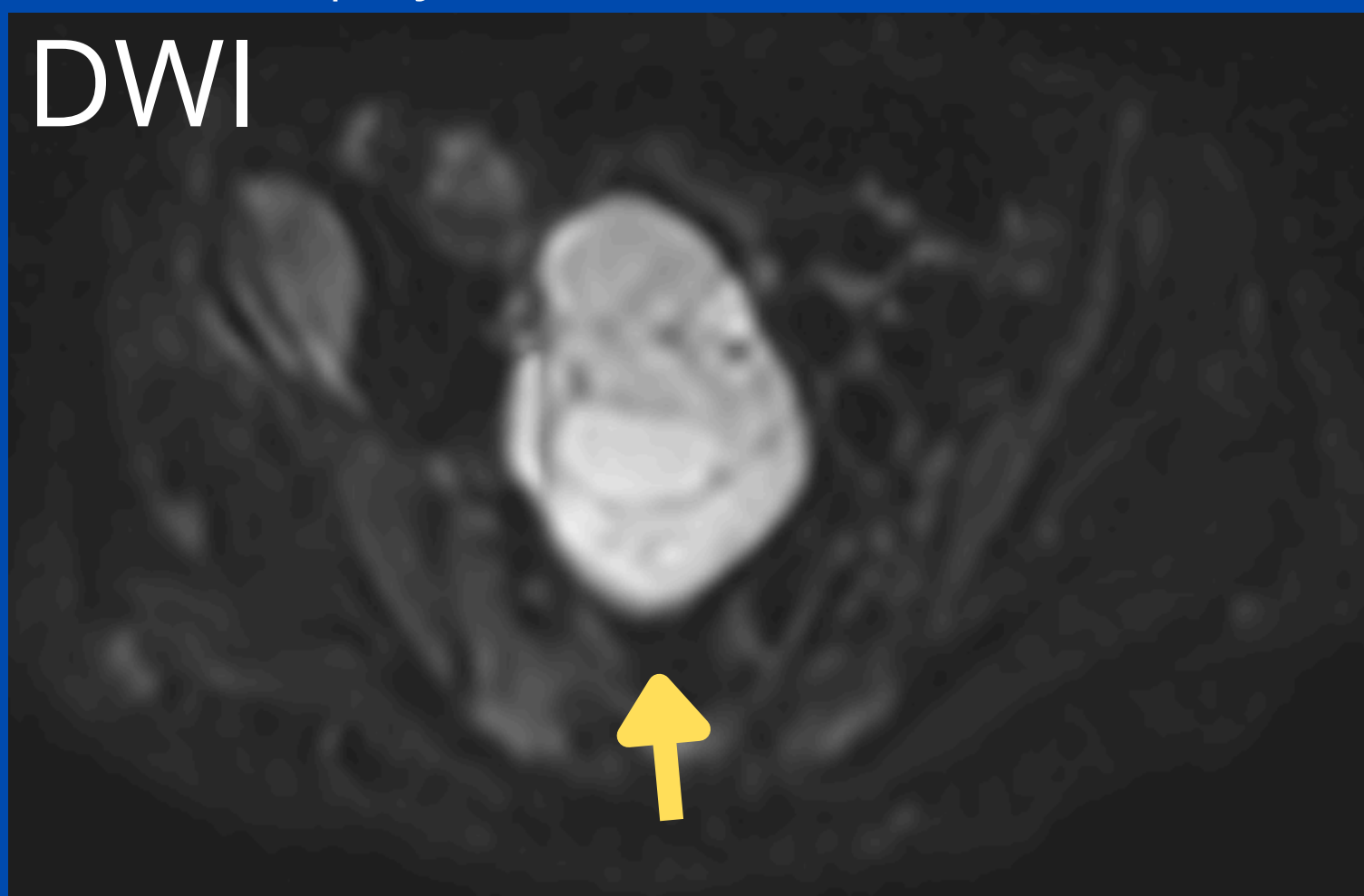

El tumor de Krukenberg, es un subtipo de metástasis ováricas, con un porcentaje significativo de “células en anillo”, propios del adenocarcinoma. Los sitios más frecuentes de origen son:

- Carcinoma gástrico
- Carcinoma colorectal

Bibliografía:

- Aziz M, Killeen RB, Carlson K, Kasi A. Krukenberg Tumor. 2024 Apr 20
- Weerakkody Y, Molinari A, Walizai T, et al. Krukenberg tumor. Reference article.



Ismael De Carlini- Residente 2do año
Gabriela Ponce- Jefa de residentes
Gustavo Peña- Jefe de servicio PET

Sin conflicto de intereses